

Sección 1 **CABEZA Y CUELLO**

Anatomía topográfica	1
Cabeza y cuello, plano superficial	2-3
Huesos y ligamentos	4-23
Cara, plano superficial	24-25
Cuello	26-34
Región nasal	35-55
Región bucal	56-63
Faringe	64-75
Glándula tiroides y laringe	76-82
Órbita y contenido	83-93
Oído	94-100
Meninges y encéfalo	101-116
Nervios craneales y cervicales	117-136
Vasculatura cerebral	137-149
Exploraciones regionales	150-151
Tablas de músculos	Tabla 1-1-Tabla 1-6

Sección 2 **DORSO Y MÉDULA ESPINAL**

Anatomía topográfica	152
Huesos y ligamentos	153-159
Médula espinal	160-170
Músculos y nervios	171-175
Anatomía seccional	176-177
Tablas de músculos	Tabla 2-1-Tabla 2-2

Sección 3 **TÓRAX**

Anatomía topográfica	178
Glándula mamaria	179-182
Pared corporal	183-192
Pulmones	193-207
Corazón	208-226
Mediastino	227-236
Exploraciones regionales	237
Anatomía seccional	238-241
Tabla de músculos	Tabla 3-1

Sección 4 **ABDOMEN**

Anatomía topográfica	242
Pared corporal	243-262
Cavidad peritoneal	263-268
Vísceras (intestino)	269-276
Vísceras (órganos accesorios)	277-282
Vasculatura visceral	283-296
Inervación	297-307

Riñones y glándulas suprarrenales	308–320
Anatomía seccional	321–328
Tabla de músculos	Tabla 4-1

Sección 5 **PELVIS Y PERINÉ**

Anatomía topográfica	329
Huesos y ligamentos	330–334
Suelo de la pelvis y contenido	335–345
Vejiga urinaria	346–348
Útero, vagina y estructuras de sostén	349–353
Periné y genitales externos: mujer	354–357
Periné y genitales externos: varón	358–365
Estructuras homólogas de los genitales	366–367
Testículo, epidídimo y conducto deferente	368
Recto	369–374
Exploraciones regionales	375
Vasculatura	376–386
Inervación	387–395
Anatomía seccional	396–397
Tablas de músculos	Tabla 5-1–Tabla 5-2

Sección 6 **MIEMBRO SUPERIOR**

Anatomía topográfica	398
Anatomía de superficie	399–403
Hombro y axila	404–416
Brazo	417–421
Codo y antebrazo	422–438
Carpo y mano	439–458
Inervación y vasculatura	459–466
Exploraciones regionales	467
Tablas de músculos	Tabla 6-1–Tabla 6-4

Sección 7 **MIEMBRO INFERIOR**

Anatomía topográfica	468
Anatomía de superficie	469–472
Cadera y muslo	473–492
Rodilla	493–499
Pierna	500–510
Tarso y pie	511–524
Inervación y vasculatura	525–529
Exploraciones regionales	530–531
Tablas de músculos	Tabla 7-1–Tabla 7-4

Bibliografía

Índice alfabético



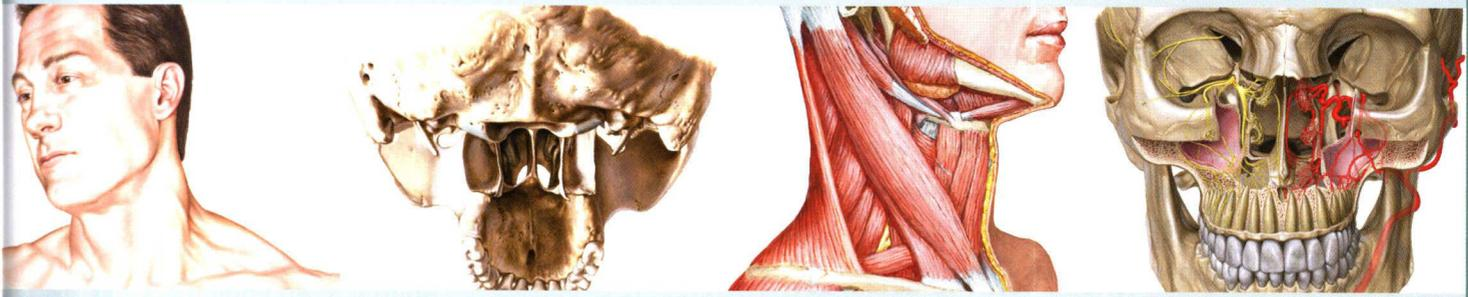

1 CABEZA Y CUELLO

Anatomía topográfica

Lámina 1

- 1 Cabeza y cuello: anatomía de superficie

Cabeza y cuello, plano superficial

Láminas 2-3

- 2 Nervios cutáneos de la cabeza y cuello
- 3 Arterias y venas superficiales de la cara y cuero cabelludo

Huesos y ligamentos

Láminas 4-23

- 4 Cráneo: visión anterior
- 5 Cráneo: radiografía anteroposterior
- 6 Cráneo: visión lateral
- 7 Cráneo: radiografía lateral
- 8 Cráneo: sección sagital media
- 9 Calvaria
- 10 Base del cráneo: visión inferior
- 11 Base del cráneo: visión superior
- 12 Agujeros de la base del cráneo: visión inferior
- 13 Agujeros de la base del cráneo: visión superior
- 14 Cráneo de recién nacido
- 15 Esqueleto óseo de cabeza y cuello
- 16 Fosas pterigoideas: visiones posterior e inferolateral
- 17 Mandíbula
- 18 Articulación temporomandibular

CABEZA Y CUELLO

- 19 Vértebras cervicales: atlas y axis
- 20 Vértebras cervicales (*continuación*)
- 21 Vértebras cervicales: articulaciones uncovertebrales
- 22 Ligamentos craneocervicales externos
- 23 Ligamentos craneocervicales internos

Cara, plano superficial

Láminas 24-25

- 24 Ramos del nervio facial y glándula parótida
- 25 Músculos de la expresión facial: visión lateral

Cuello

Láminas 26-34

- 26 Fascias del cuello
- 27 Músculos del cuello: visión anterior
- 28 Músculos suprahioideos e infrahioideos
- 29 Músculos del cuello: visión lateral
- 30 Músculos escalenos y prevertebrales
- 31 Venas superficiales y nervios cutáneos del cuello
- 32 Nervios y vasos del cuello
- 33 Nervios y vasos del cuello (*continuación*)
- 34 Arterias carótidas

Región nasal

Láminas 35-55

- 35 Nariz
- 36 Pared lateral de la cavidad nasal
- 37 Pared lateral de la cavidad nasal (*continuación*)
- 38 Pared medial de la cavidad nasal (tabique nasal)
- 39 Nervios de la cavidad nasal
- 40 Arterias de la cavidad nasal: tabique nasal reclinado hacia arriba
- 41 Nervios de la cavidad nasal: tabique nasal reclinado hacia arriba
- 42 Cavidad nasal y seno maxilar: sección transversal
- 43 Senos paranasales
- 44 Senos paranasales (*continuación*)
- 45 Senos paranasales: cambios con la edad

- 46 Glándulas salivares
- 47 Lengua y glándulas salivares: secciones
- 48 Músculos implicados en la masticación
- 49 Músculos implicados en la masticación (*continuación*)
- 50 Nervio mandibular (V₃)
- 51 Arteria maxilar
- 52 Nervios oftálmico (V₁) y maxilar (V₂)
- 53 Inervación autónoma de la cavidad nasal
- 54 Fosa pterigopalatina
- 55 Orientación de nervios y vasos de la base del cráneo

Región bucal

Láminas 56-63

- 56 Inspección de la cavidad bucal
- 57 Techo de la cavidad bucal
- 58 Suelo de la cavidad bucal
- 59 Lengua
- 60 Lengua (*continuación*)
- 61 Inervación aferente de la cavidad bucal y faringe
- 62 Dientes
- 63 Dientes (*continuación*)

Faringe

Láminas 64-75

- 64 Faringe: sección sagital media
- 65 Músculos de la faringe: sección sagital
- 66 Faringe: visión posterior abierta
- 67 Músculos de la faringe: visión posterior abierta parcialmente
- 68 Fauces
- 69 Unión faringoesofágica
- 70 Músculos de la faringe: visión lateral
- 71 Nervios de las regiones bucal y faríngea
- 72 Arterias de las regiones bucal y faríngea
- 73 Venas de las regiones bucal y faríngea
- 74 Vasos y nódulos linfáticos de la cabeza y cuello
- 75 Vasos y nódulos linfáticos de la faringe y lengua

Glándula tiroides y laringe

Láminas 76–82

- 76 Glándula tiroides: visión anterior
- 77 Glándula tiroides y faringe: visión posterior
- 78 Glándulas paratiroides
- 79 Cartílagos de la laringe
- 80 Músculos intrínsecos de la laringe
- 81 Acciones de los músculos intrínsecos de la laringe
- 82 Nervios de la laringe

Órbita y contenido

Láminas 83–93

- 83 Párpados
- 84 Aparato lagrimal
- 85 Fascias de la órbita y globo ocular
- 86 Músculos extrínsecos del ojo
- 87 Arterias y venas de la órbita y párpados
- 88 Nervios de la órbita
- 89 Globo ocular
- 90 Cámaras anterior y posterior del ojo
- 91 Lente y estructuras de soporte
- 92 Arterias y venas intrínsecas del ojo
- 93 Aporte vascular del ojo

Oído

Láminas 94–100

- 94 Vía de recepción del sonido
- 95 Oído externo y cavidad timpánica
- 96 Cavidad timpánica
- 97 Laberintos óseo y membranoso
- 98 Laberintos óseo y membranoso (*continuación*)
- 99 Orientación del laberinto en el cráneo
- 100 Trompa auditiva (faringotimpánica, de Eustaquio)

Meninges y encéfalo

Láminas 101–116

- 101 Meninges y venas diploicas
- 102 Arterias meníngeas

- 103 Meninges y venas cerebrales superficiales
- 104 Senos venosos de la duramadre
- 105 Senos venosos de la duramadre (*continuación*)
- 106 Cerebro: visiones laterales
- 107 Cerebro: visiones mediales
- 108 Cerebro: visión inferior
- 109 Ventriculos del encéfalo
- 110 Circulación del líquido cerebroespinal (cefalorraquídeo)
- 111 Núcleos (ganglios) basales
- 112 Tálamo
- 113 Hipocampo y fórnix
- 114 Cerebelo
- 115 Tronco del encéfalo
- 116 Cuarto ventrículo y cerebelo

Nervios craneales y cervicales

Láminas 117–136

- 117 Núcleos de los nervios craneales en el tronco del encéfalo: esquema
- 118 Núcleos de los nervios craneales en el tronco del encéfalo: esquema (*continuación*)
- 119 Nervios craneales (distribución motora y sensitiva): esquema
- 120 Nervio olfatorio (I): esquema
- 121 Nervio óptico (II) (vía óptica): esquema
- 122 Nervios oculomotor (III), troclear (IV) y abducens (VI): esquema
- 123 Nervio trigémino (V): esquema
- 124 Nervio facial (VII): esquema
- 125 Nervio vestibulococlear (VIII): esquema
- 126 Nervio glossofaríngeo (IX): esquema
- 127 Nervio vago (X): esquema
- 128 Nervio accesorio (XI): esquema
- 129 Nervio hipogloso (XII): esquema
- 130 Plexo cervical: esquema
- 131 Nervios autónomos en el cuello
- 132 Nervios autónomos en la cabeza
- 133 Ganglio ciliar: esquema
- 134 Ganglios pterigopalatino y submandibular: esquema

CABEZA Y CUELLO

- 135 Ganglio óptico: esquema
- 136 Vías gustativas: esquema

Vasculatura cerebral

Láminas 137-149

- 137 Arterias del encéfalo y meninges
- 138 Arteria carótida interna en la porción petrosa del temporal
- 139 Arterias del encéfalo: esquema
- 140 Arterias del encéfalo: visiones inferiores
- 141 Círculo arterial del cerebro (de Willis)
- 142 Arterias del encéfalo: visión y sección frontales
- 143 Arterias del encéfalo: visiones lateral y medial

- 144 Arterias de la fosa craneal posterior
- 145 Venas de la fosa craneal posterior
- 146 Venas profundas del encéfalo
- 147 Venas subependimarias del encéfalo
- 148 Hipotálamo e hipófisis
- 149 Arterias y venas de hipotálamo e hipófisis

Exploraciones regionales

Láminas 150-151

- 150 Exploración de la cabeza (VRM y ARM)
- 151 Exploración de la cabeza (RM)

Tablas de músculos